Flujograma para el manejo de cáncer de colon

Pacientes adultos con cáncer de colon en proceso de estadiaje

- Utilizar tomografía computarizada tórax, abdomen y pelvis (TAP) con o sin contraste.
- Usar clasificación AJCC (Tabla 1 y 2)



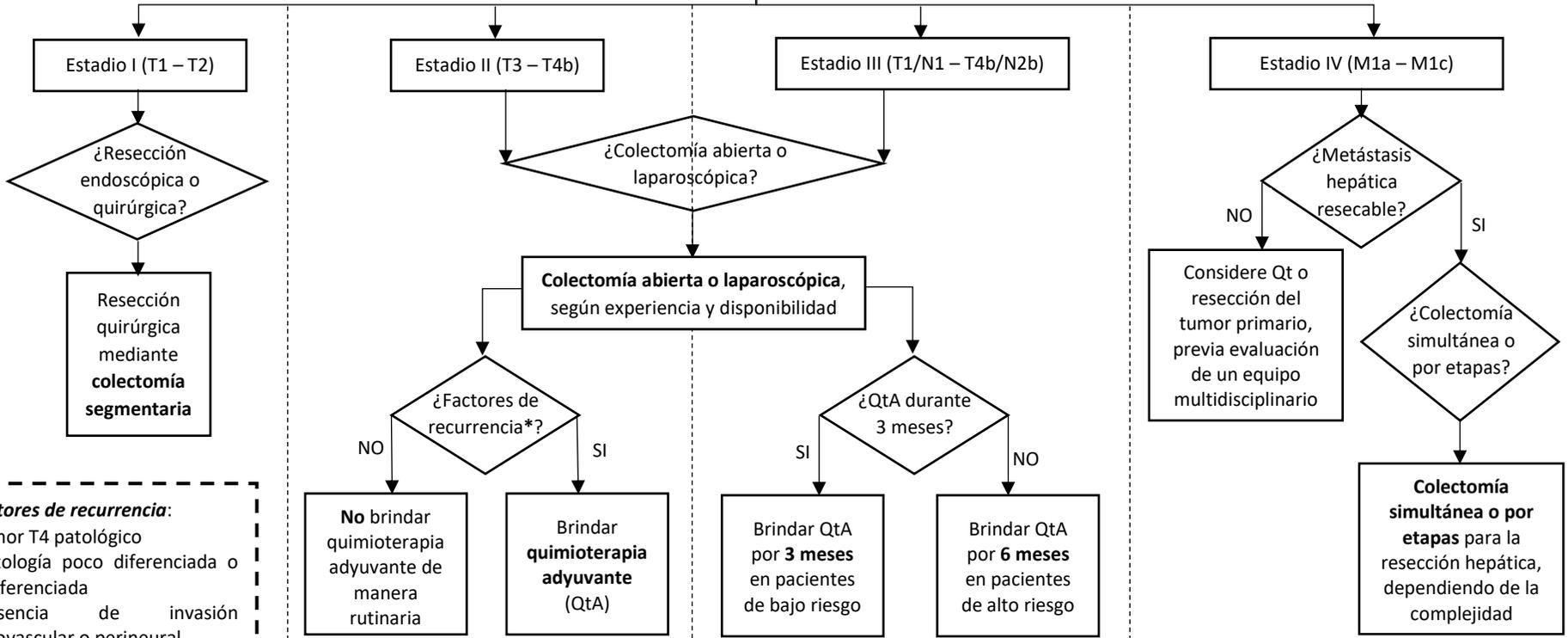

*** Factores de recurrencia:**

- Tumor T4 patológico
- Histología poco diferenciada o indiferenciada
- Presencia de invasión linfovascular o perineural
- Cirugía de emergencia por obstrucción o perforación
- Menos de 12 ganglios linfáticos extirpados
- Un margen de resección positivo (definido como un margen de resección con afectación tumoral microscópica dentro de 1 mm del margen de resección)

Considere una estrategia de seguimiento que incluya: historia clínica, examen físico, antígeno carcinoembrionario, tomografía computarizada TAP, y colonoscopia (Tabla 3).