

## C A S O S DE VARICELA



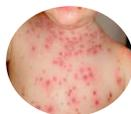

La Oficina de inteligencia Sanitaria del Hospital E. Rebagliti, reporta hasta la Sem. Epid. 04 de 2019, **10 casos de Varicela** cuyas edades son: tres meses (01), nueve meses (01), 11 meses (01), un año (02), dos años (01), tres años (03) y cinco (01), todos han recibido tratamiento y control en este hospital. Asimismo, esta Oficina reporta que el Complejo Hospitalario Hospital Guillermo Kaelyn de la Puente ha notificado **cuatro casos de Varicela**, cuyos pacientes tienen entre dos y nueve años de edad, todos proceden del Distrito de Villa María del Triunfo, siendo tratados y controlados en dicho Complejo Hospitalario.

## CASO SOSPECHOSO DE AMEBA DE VIDA LIBRE EN ESCOLAR DE 5 AÑOS 06/02/2019



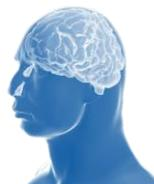

**Hospital III Alberto Sabogal Sologuren**

La Unidad de Inteligencia Sanitaria del Hospital III Alberto Sabogal Sologuren, reporta el caso de un escolar de 5 años de sexo masculino quien cursa cuadro febril desde el 31/01/2019, siendo evaluado por especialista y recibiendo tratamiento sintomático en dicha fecha. El 02/02/2019, frente a persistencia de fiebre, es llevado al Hospital Mongrout, donde es evaluado y exámenes con resultados normales, es dado de alta, en casa presenta cuadro convulsivo y es llevado nuevamente a dicho Hospital, luego es referido al H III Alberto Sabogal, donde se le han realizado Punción Lumbar (PL) compatibles con proceso viral. El 06/02/2018 por Status convulsivo es intubado y sedado. Actualmente en UCI Pediátrica, recibiendo tratamiento con Aciclovir y Ceftriazona, aún pendiente nuevo PL para diagnóstico de infección por Amebas de Vida Libre.

Escolar tiene antecedentes de acudir a piscina pública de la Región Callao y condominio, según información de madre.

## C A S O SOSPECHOSO DE INFLUENZA EN ADULTO MAYOR DE 77 AÑOS 06/02/2019

**Hospital IV Augusto  
Hernández Mendoza de Ica**

La Unidad de Inteligencia Sanitaria del Hospital IV Augusto Hernández Mendoza de Ica, notificó el caso sospechoso de Influenza de un adulto mayor de 77 años de sexo masculino, quien inicia síntomas de fiebre, rinorrea, dolor de garganta, congestión faríngea el 03/02/2019. Actualmente hospitalizado, recibiendo tratamiento con Cefacidima y ciprofloxacino; aún está **pendiente resultados de exámenes confirmatorios de Influenza.**

## CASO DE TOS FERINA



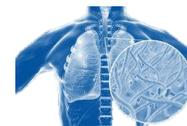

**06/02/2019**

**Hospital II de Pucallpa**

La Oficina de Inteligencia Sanitaria del H II de Pucallpa, reporta el caso de una lactante menor de cuatro meses de sexo femenino con **diagnóstico de tos ferina** (confirmado por laboratorio de INS). Lactante menor estuvo hospitalizada en el Servicio de Pediatría del 24 al 30 de Enero de 2019 con diagnóstico de Bronquiolitis, siendo dado de alta el 30/01/2019 por evolución favorable. Resultados de INS confirmaron presencia de Bordetella Pertussis (06/02/2019); por ello se han realizado acciones de control de la enfermedad en áreas y contactos de paciente. Actualmente lactante menor se encuentra estable en casa.

**GERENCIA CENTRAL DE PRESTACIONES  
DE SALUD**

**OFICINA DE INTELIGENCIA E  
INFORMACIÓN SANITARIA**