

BOLETÍN N°15 - SE 12/2019 (Al 22/03/2019)

DESCRIPCIÓN DE CASOS Y EVENTOS DE SALUD PÚBLICA: VIGILANCIA DE INFECCIÓN RESPIRATORIA AGUDA GRAVE

Hospital Nacional Guillermo Almenara Irigoyen

22/03/2019

La Oficina de Inteligencia Sanitaria del Hospital Nacional Guillermo Almenara Irigoyen, reportó **01 caso sospechoso** de Infección Respiratoria Aguda Grave, caso **corresponde a paciente con condición de riesgo**.

Descripción del caso: adulto mayor de 66 años, el 15/03/2019 presentó dolor de garganta, tos y fiebre; agregándose, expectoración y vómitos; el 16/03/19 fue llevado al hospital Almenara, dónde a la evaluación médica se evidenció dolor abdominal, astenia, cefaleas, malestar general y dificultad respiratoria; fue hospitalizado. Asimismo, paciente tiene como **antecedente trasplante renal** y recibe medicamentos (inmunosupresores). Actualmente continua hospitalizado, se ha brindado tratamiento antibiótico (Ceftriaxona y Azitromicina). Se realizó toma de muestra de exámenes de RT-PCR en tiempo real e Inmunofluorescencia directa para descartar Influenza; aún están pendientes resultados. El caso ha sido notificado al MINSA.

CASO SOSPECHOSO DE BARTONELOSIS

Hospital Nacional Guillermo Almenara Irigoyen

22/03/2019

La Oficina de Inteligencia Sanitaria del Hospital Nacional Guillermo Almenara Irigoyen, reportó **01 caso sospechoso de Bartonelosis**:

Descripción del caso: Adulto de 32 años, procedente del distrito de Huaycán, de ocupación chofer de mina, quien en diciembre del 2018 habría viajado a La Oroya (Región Junín). El 20/02/2019 presentó fiebre, tos; continuando con malestar general, agregándose, mialgias, equimosis. Siendo llevado al HNGAI, donde a la evaluación médica presentó hemorragia y visceromegalia. Actualmente se encuentra hospitalizado en UCI adultos. El 22/03/19 se solicitó muestra para descartar Bartonelosis, aún se encuentra pendiente dicho resultado. El caso ha sido notificado al MINSA.

BOLETÍN N°15 - SE 12/2019 (Al 22/03/2019)

DESCRIPCIÓN DE CASOS Y EVENTOS DE SALUD PÚBLICA

CASO SOSPECHOSO DE DENGUE CON SIGNOS DE ALARMA

Hospital Nacional Guillermo Almenara Irigoyen
22/03/2019

La Oficina de Inteligencia Sanitaria de la Red Asistencial Almenara, reportó **01 caso sospechoso de Dengue con signos de alarma:**

Descripción de caso: niña de 11 años; procedente del distrito de Lurigancho Chosica, quien el 01/03/2019 habría realizado campamento en Pachacamac; el 09/03/19 acudió a piscina de Coricancha. El 15/03/2019 presentó fiebre; continuando con cefalea y náuseas; agregándose, dolor abdominal intenso y continuo; el 20/03/19 fue llevado al CAP III Huaycán, donde se realizó **02 Test Rápidos para dengue (ambos Positivos)**; además, se realizó exámenes: plaquetas 143 000 mg/dL; fue referida al Hospital Nacional Guillermo Almenara, donde ingresó a la UCI Pediátrica; además, se realizó toma de muestra para descartar enfermedad (Elisa IgM y Elisa IgG); aún pendiente resultados; asimismo, especialista solicitó examen para descartar Leptospirosis. El caso fue notificado al MINSA.

ESAVI EN NIÑO PROCEDENTE DEL DISTRITO DE PUCALA

Hospital Nacional Almanzor Aguinaga Asenjo
22/03/2019

La Oficina de Inteligencia Sanitaria de la Red Asistencial Lambayeque, notificó **un caso de ESAVI:**

Descripción de caso: Niño de 1 año; procedente del distrito de Pucala (Provincia de Chiclayo); a quien el 01/03/2019 se le habría vacunado con 1° dosis de SPR y 3° dosis de Neumococo (figura en carnet de vacunación), en un establecimiento del MINSA de dicho distrito; de acuerdo a información de madre: el 06/03/2019 el niño presentó enrojecimiento y flogosis en zona de aplicación de vacuna (hombro izquierdo); además, presentó fiebre y malestar general; por ello, la madre aplicó remedios caseros (rodajas de papa y agua con sal) en zona de aplicación de vacuna; el 13/03/19 niño fue llevado al Hospital II Luis Heysen Incháustegui; el 15/03/2019 fue referido al Hospital Nacional Almanzor Aguinaga con diagnósticos: Absceso de deltoides, Sepsis foco dérmico y probable Neumonía. Actualmente, se encuentra con ventilación mecánica y sedado; de acuerdo, a evolución actual sus diagnósticos son: Falla multiorgánica, choque séptico foco dérmico; además, presenta edema en cara, lesión equimótica y necrótica en brazo izquierdo. Caso es investigado; asimismo, fue notificado al MINSA.

BOLETÍN N°15 - SE 12/2019 (Al 22/03/2019)

**DESCRIPCIÓN DE CASOS Y EVENTOS DE SALUD PÚBLICA:
VIGILANCIA DE SÍFILIS CONGÉNITA**

Hospital Nacional Edgardo Rebagliati Martins
22/03/2019

La Oficina de Inteligencia Sanitaria de la Red Asistencial Rebagliati, reportó **01 caso de Sífilis congénita:**

Descripción de caso: lactante de 01 mes de vida; quien nació en Clínica particular el 07/02/2019, con edad gestacional de 40 semanas, peso 2,900 kg; el 13/03/2019 se realizó exámen de VDRL (resultado de lactante fue Título 128); asimismo, en evaluación médica a lactante se evidenció manifestaciones sugestivas de sífilis congénita; se administró tratamiento con Penicilina G sódica. Caso fue notificado al MINSA.



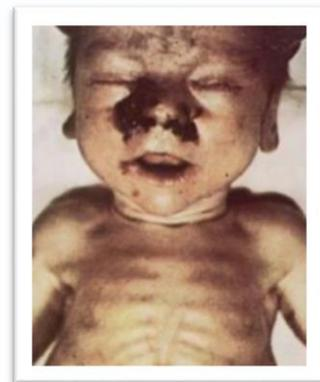

CASO PROBABLE DE NEUROCISTICERCOSIS

Hospital II Huamanga
22/03/2019

La Unidad de Inteligencia sanitaria de la Red Asistencial Ayacucho, reportó **01 caso sospechoso de Neurocisticercosis:**

Descripción de caso: Adulto de 42 años, procedente del distrito de Ayacucho, de ocupación chofer. El 16/03/2019 presentó dolor de cabeza; continuando con mareos y desmayos; agregándose, disminución de agudeza visual. Siendo llevado al Hospital, donde a la evaluación médica sospechan de infección por neurocisticercos. Actualmente se encuentra hospitalizado; el 22/03/19 se solicitó muestra para descartar enfermedad; aún se encuentra pendiente dicho resultado. El caso ha sido notificado al MINSA.

